РЕДКИЕ ОСЛОЖНЕНИЯ ПРИ
КАТЕТЕРИЗАЦИИ
ЦЕНТРАЛЬНЫХ ВЕН У ДЕТЕЙ
С ОНКОЛОГИЧЕСКИМИ
ЗАБОЛЕВАНИЯМИ

М.Ю. Рыков, О.А. Кирилова

**ОБЗОРНАЯ РЕНТГЕНОГРАММА ГРУДНОЙ КЛЕТКИ
ПАЦИЕНТА 8 ЛЕТ. ИВПС УСТАНОВЛЕНА ЧЕРЕЗ
ПРАВУЮ ВЯВ , ПК – ЧЕРЕЗ ЧЕРЕЗ ЛЕВУЮ ПВ.**



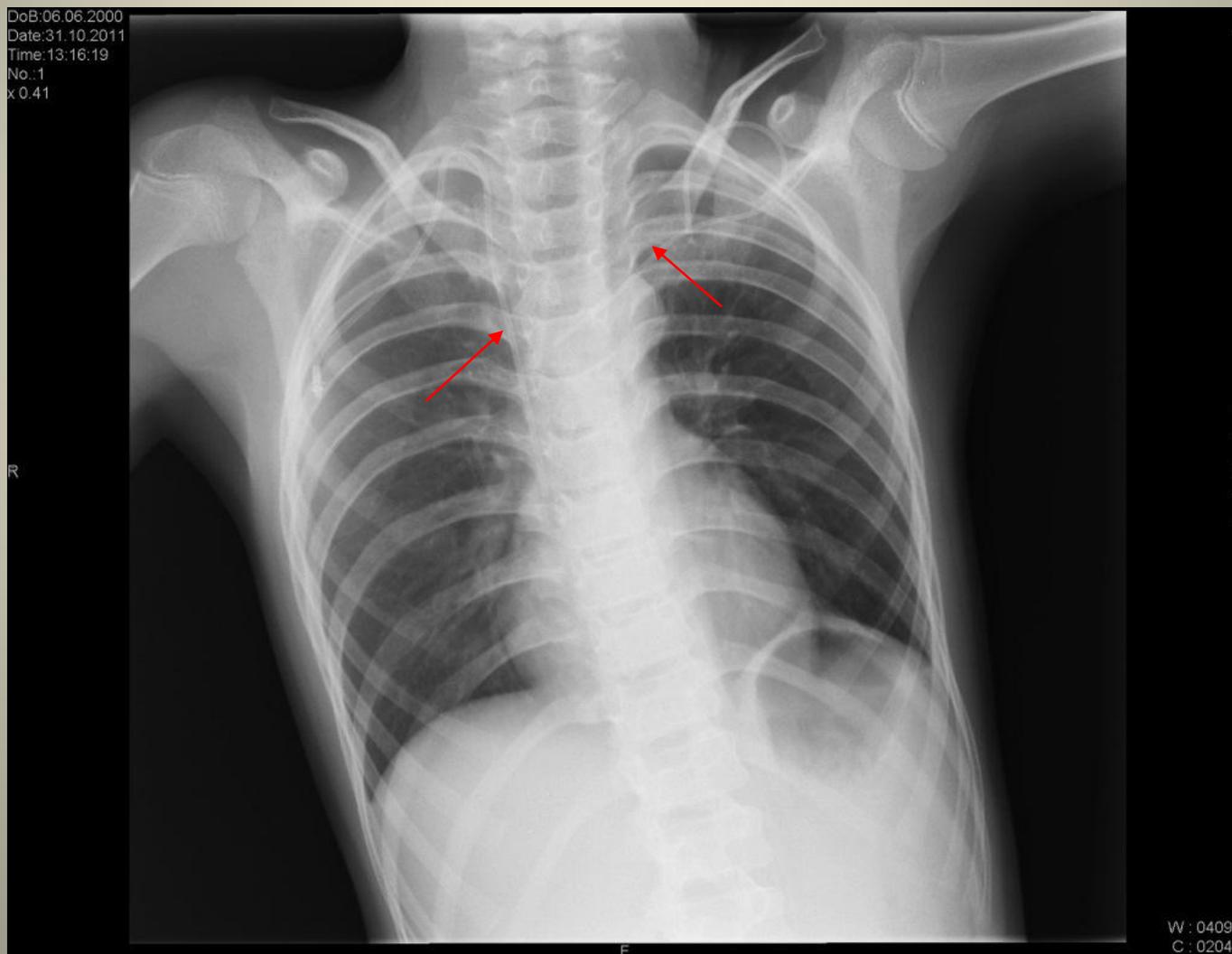

ОТСУТСТВИЕ ИНТРАОПЕРАЦИОННОЙ РЕНТГЕНОСКОПИИ



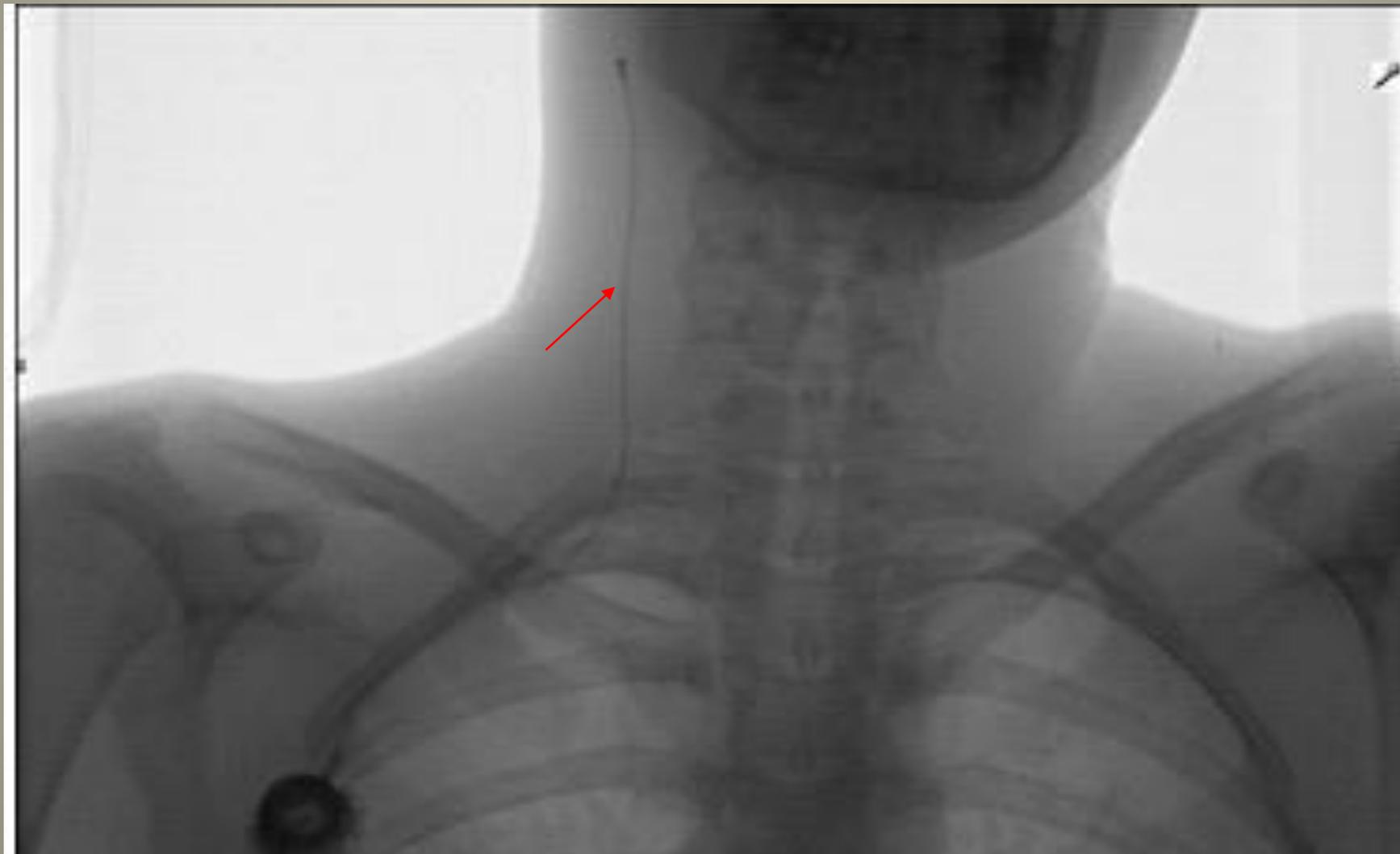

ДОБАВОЧНАЯ ЛВПВ



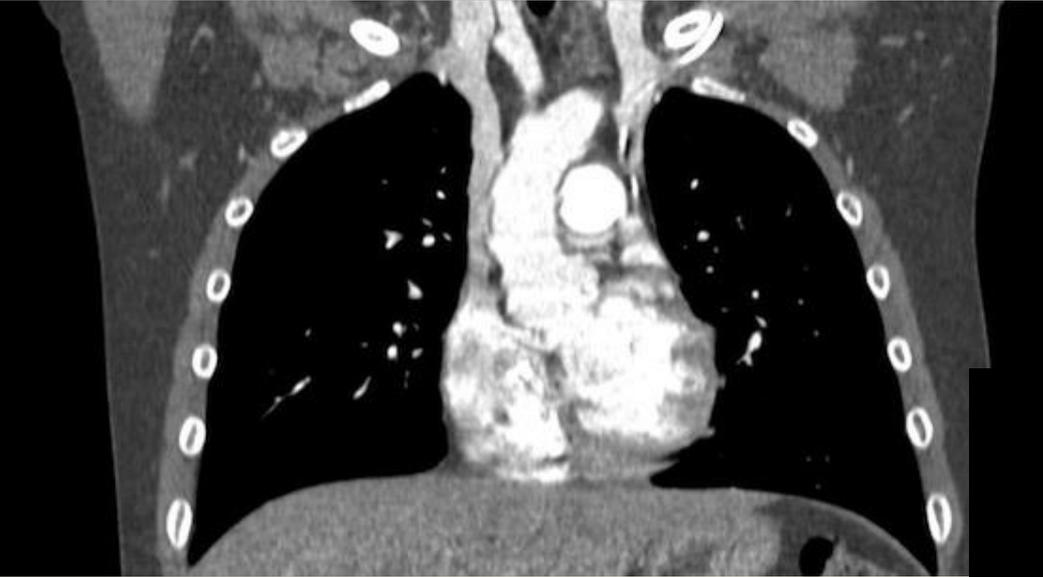

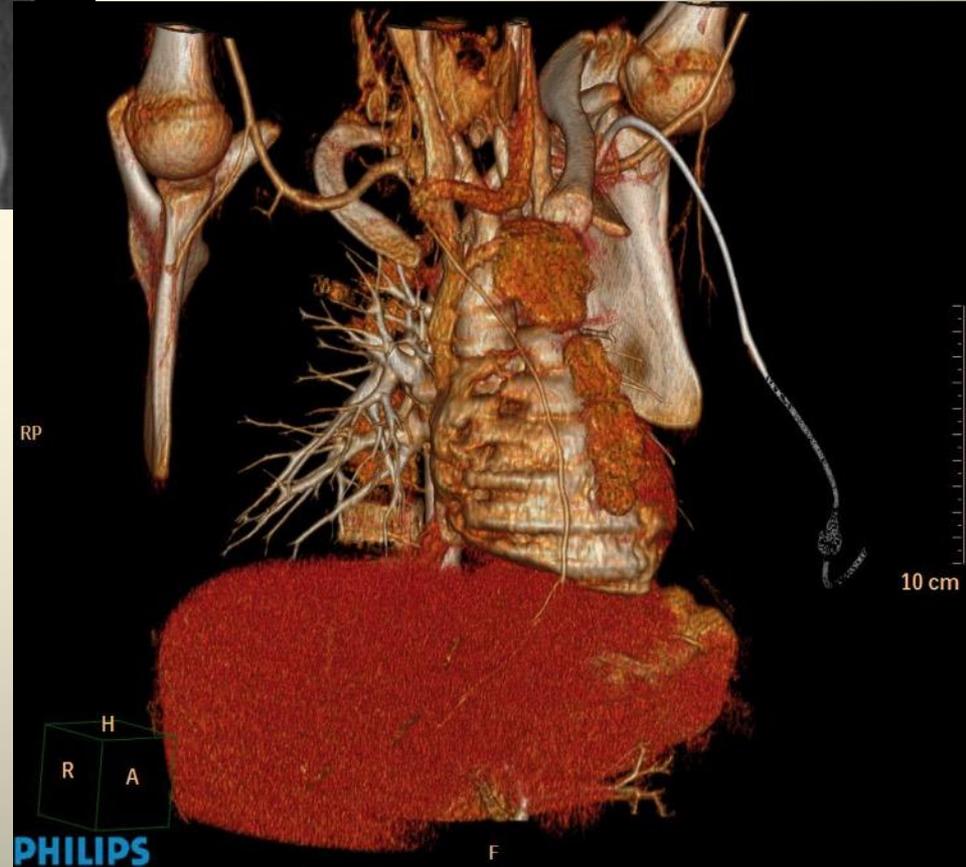

ЗАБЫТЫЙ ПОСЛЕ УДАЛЕНИЯ ПОРТА ЗАМОК СОЕДИНЕНИЯ КАМЕРЫ И КАТЕТЕРА



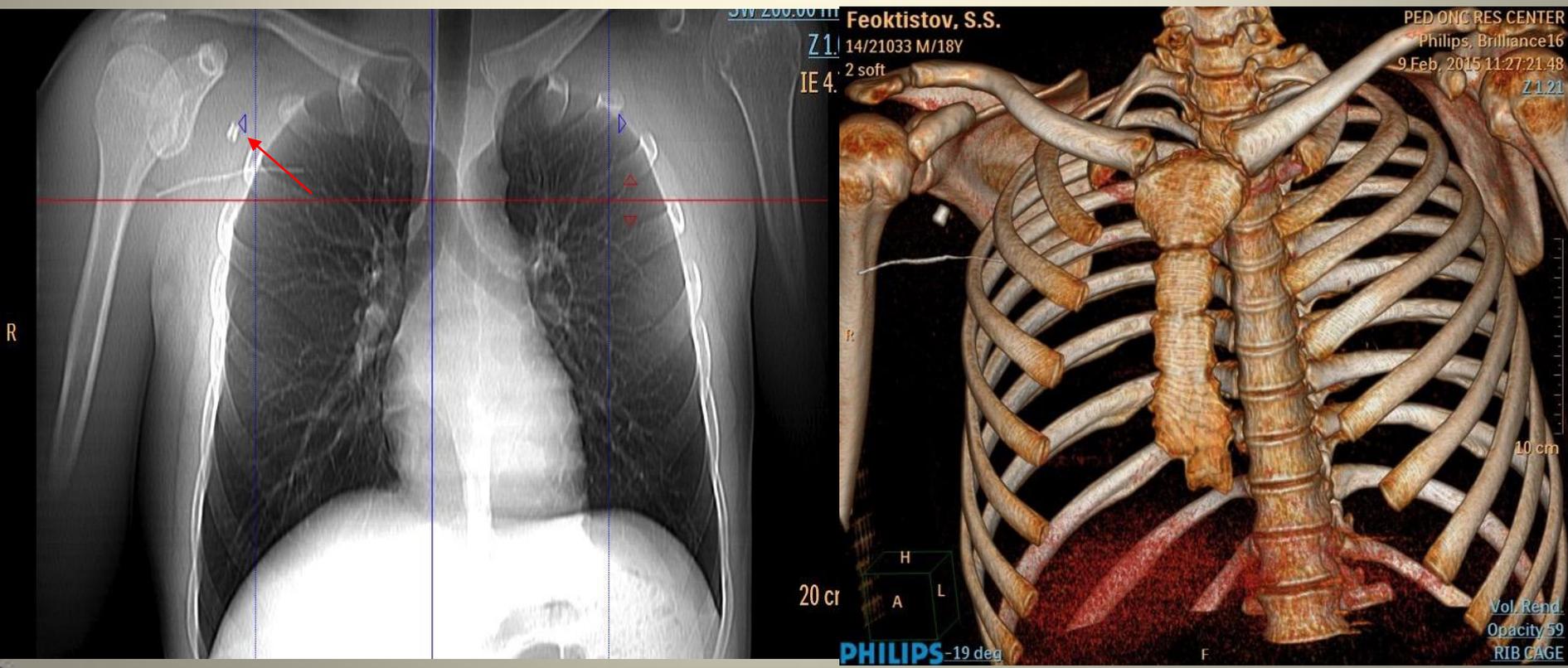

СЛУЧАЙ ПОСТОЯННЫХ НЕУДАЧ КАТЕТЕРИЗАЦИИ ПВ



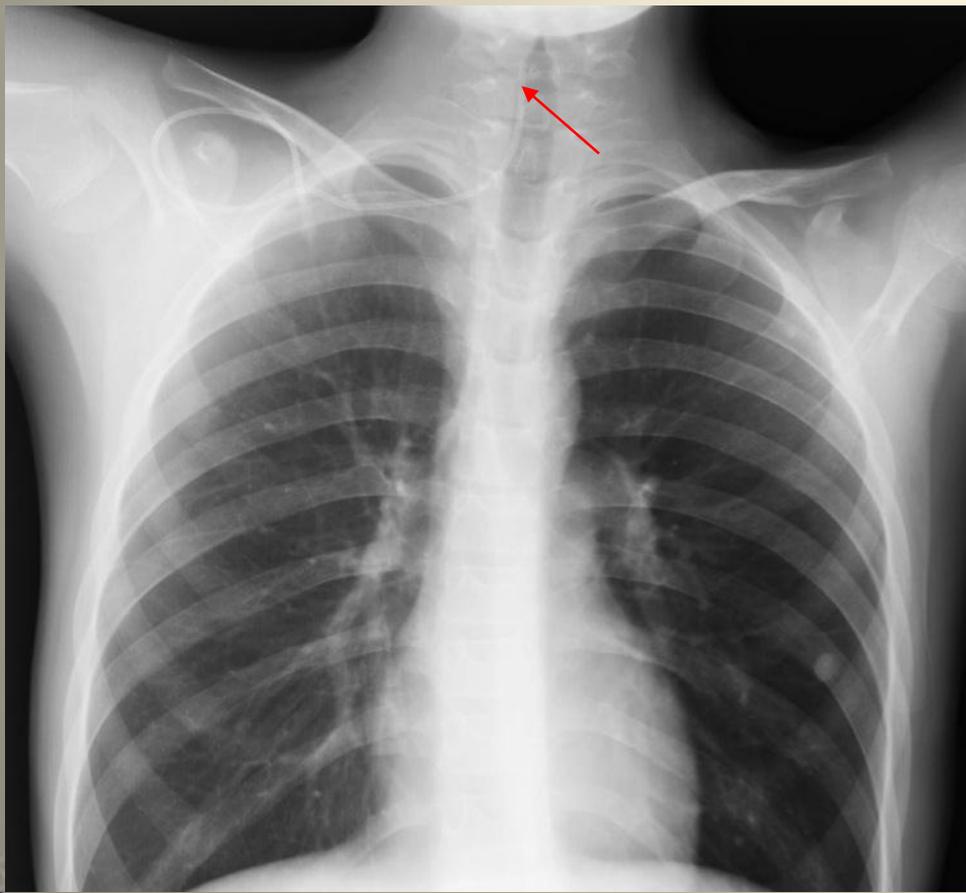

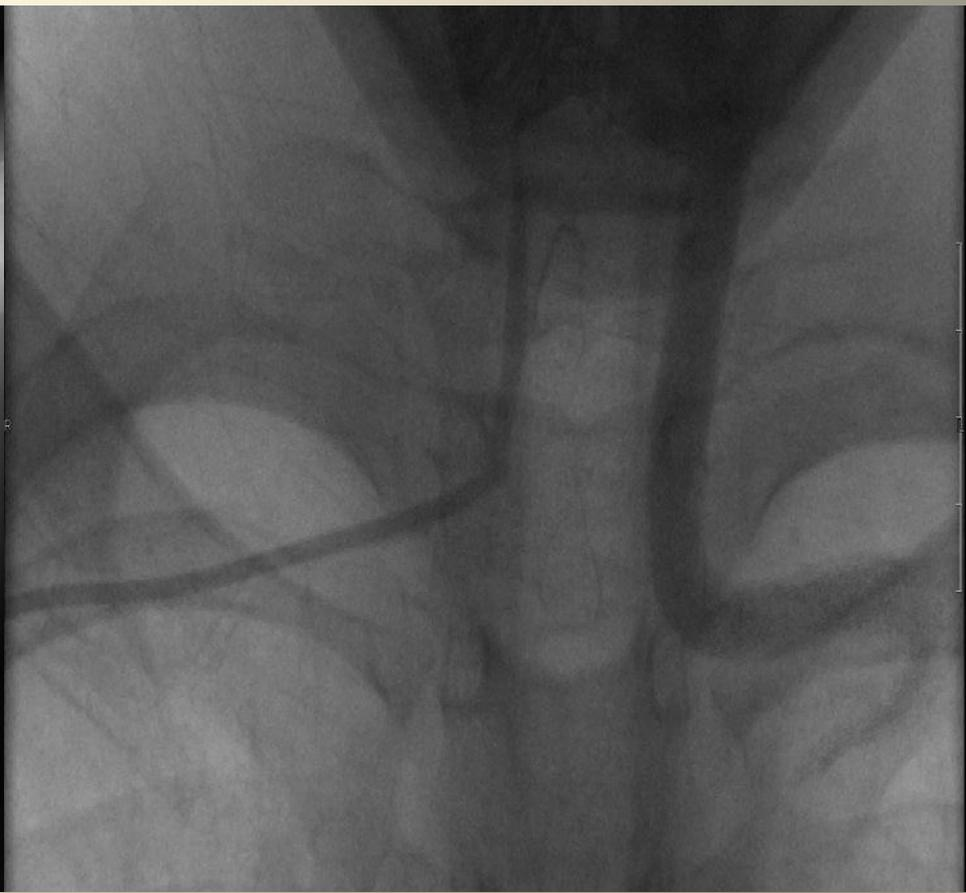

КАМЕРА ПОРТА, ПЕРЕВЕРНУВШАЯСЯ МЕМБРАНОЙ ВНИЗ



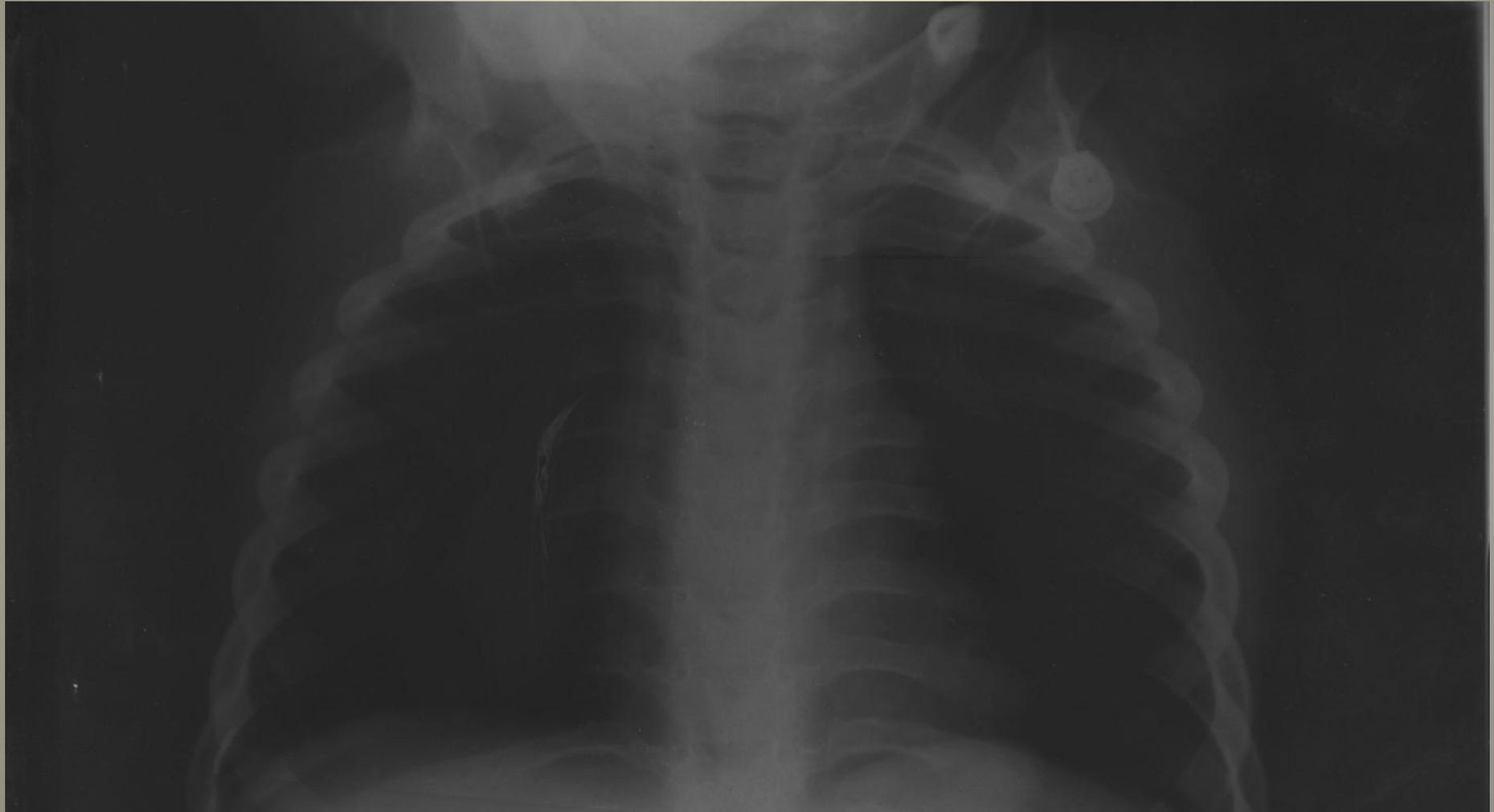

ПОДКЛЮЧИЧНАЯ ВЕНА VS ВНУТРЕННЯЯ ЯРЕМНАЯ

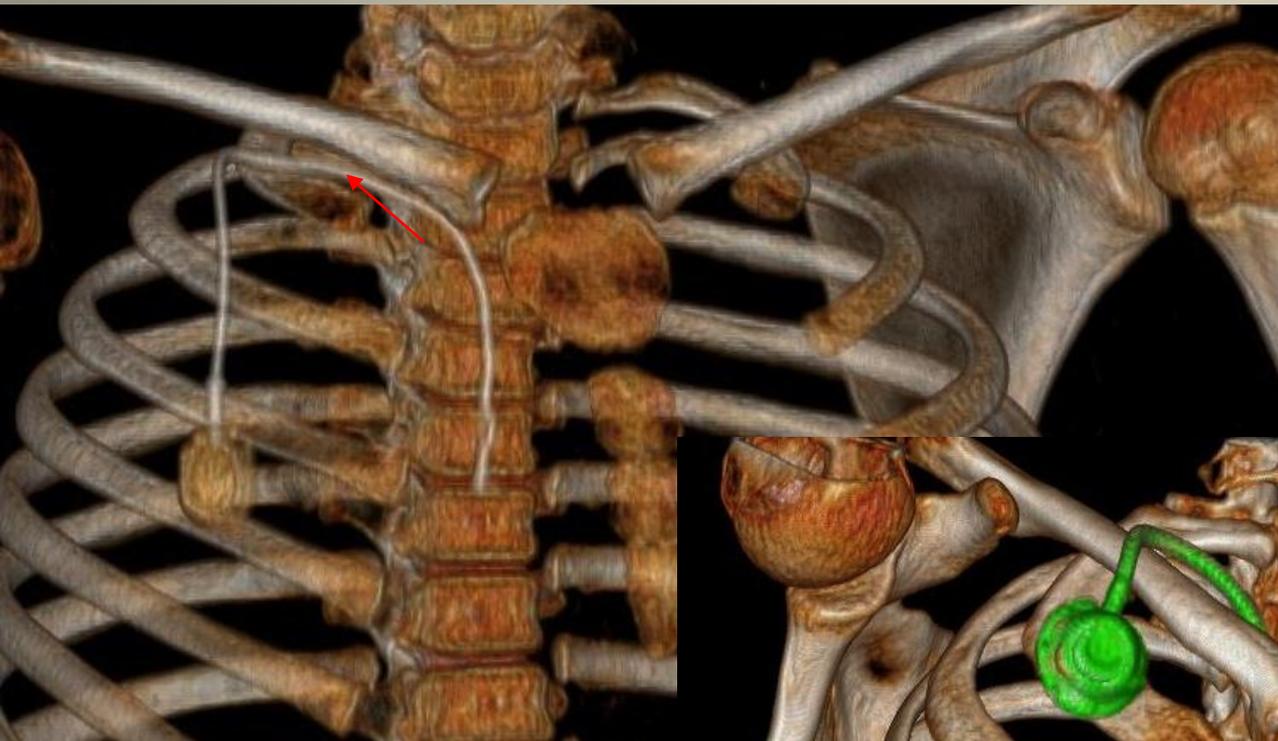

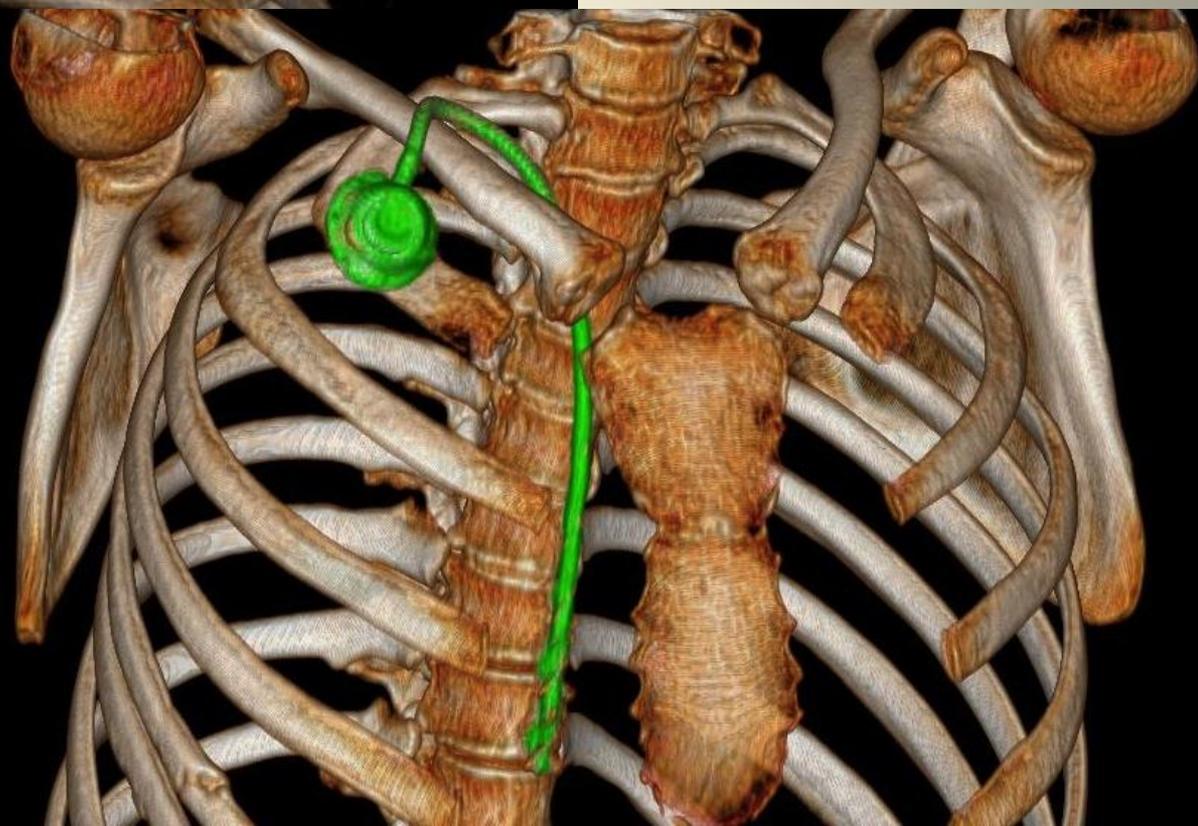

ПЕРЕТИРАНИЕ КАТЕТЕРА МЕЖДУ I РЕБРОМ И КЛЮЧИЦЕЙ

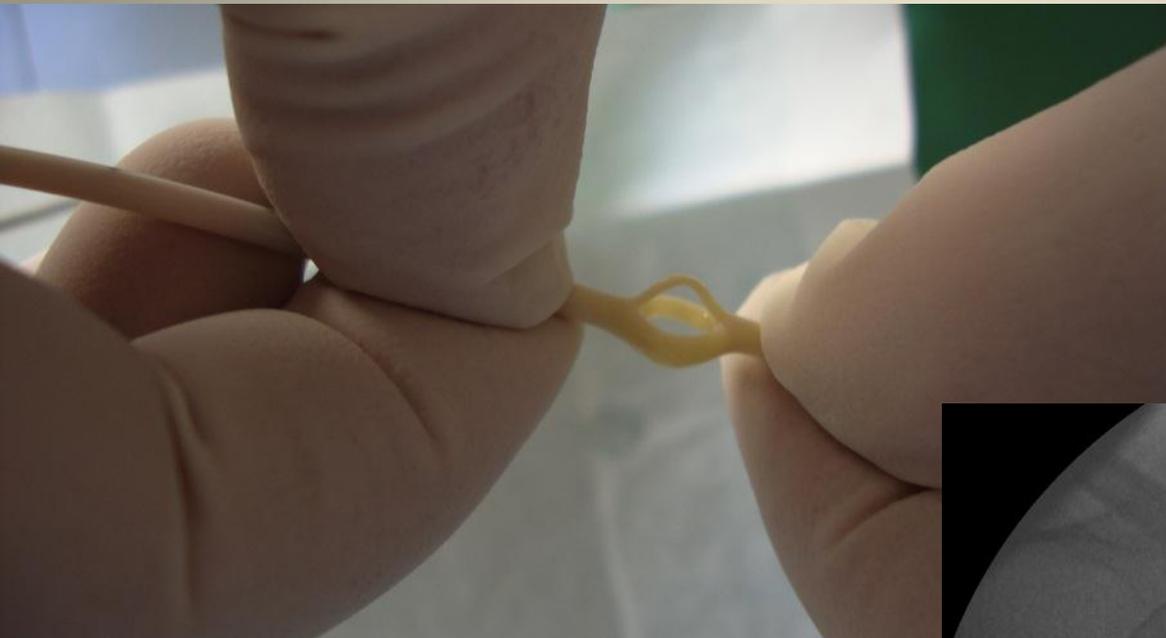

**РЕЗКАЯ БОЛЬ ПРИ ВВЕДЕНИИ
ЛЮБЫХ ПРЕПАРАТОВ!**

**ДЛЯ ДИАГНОСТИКИ НЕОБХОДИМО
ВЫПОЛНЕНИЕ РЕНТГЕНОСКОПИИ С
КОНТРАСТИРОВАНИЕМ!**



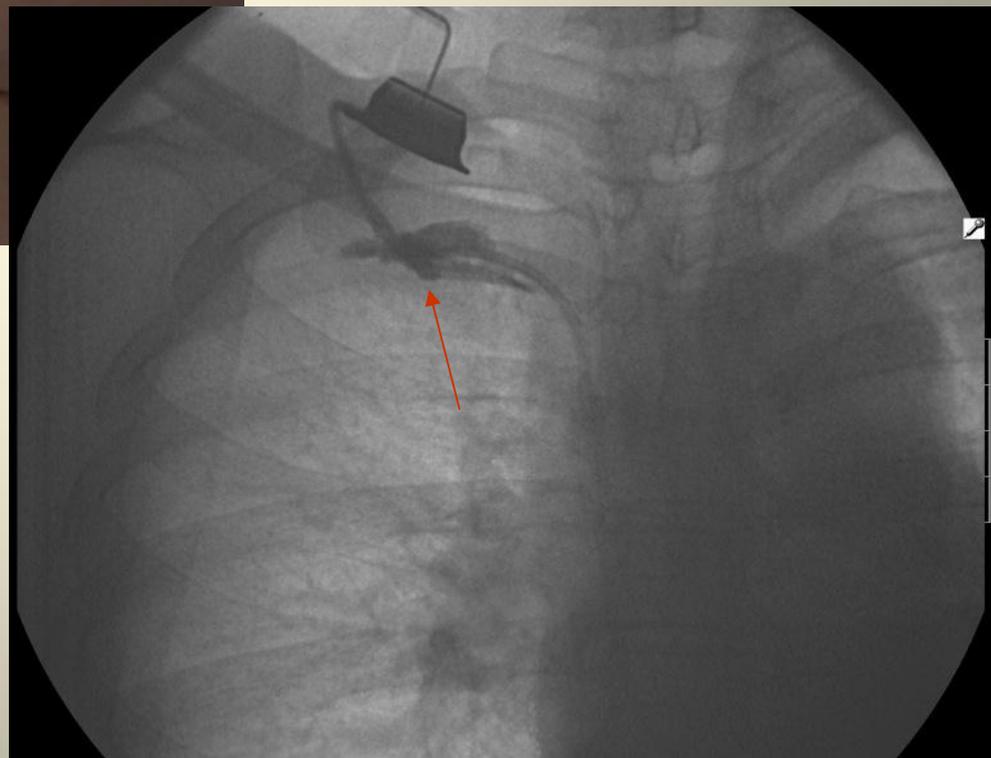

МИГРАЦИЯ ЧАСТИ КАТЕТЕРА В ЛЕГОЧНУЮ ВЕНУ (ПОРТ ИМПЛАНТИРОВАН В ГЕРМАНИИ)



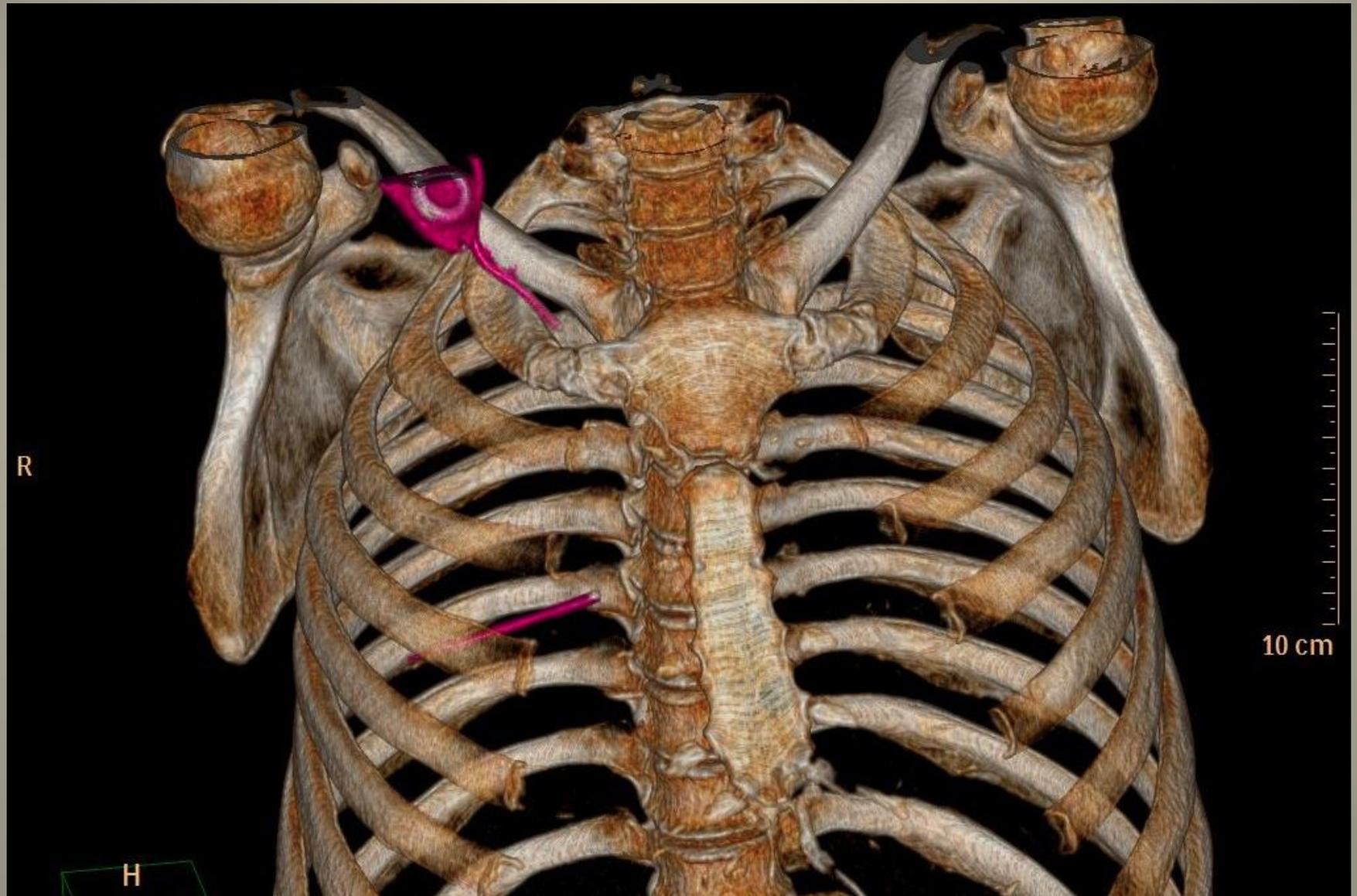

R



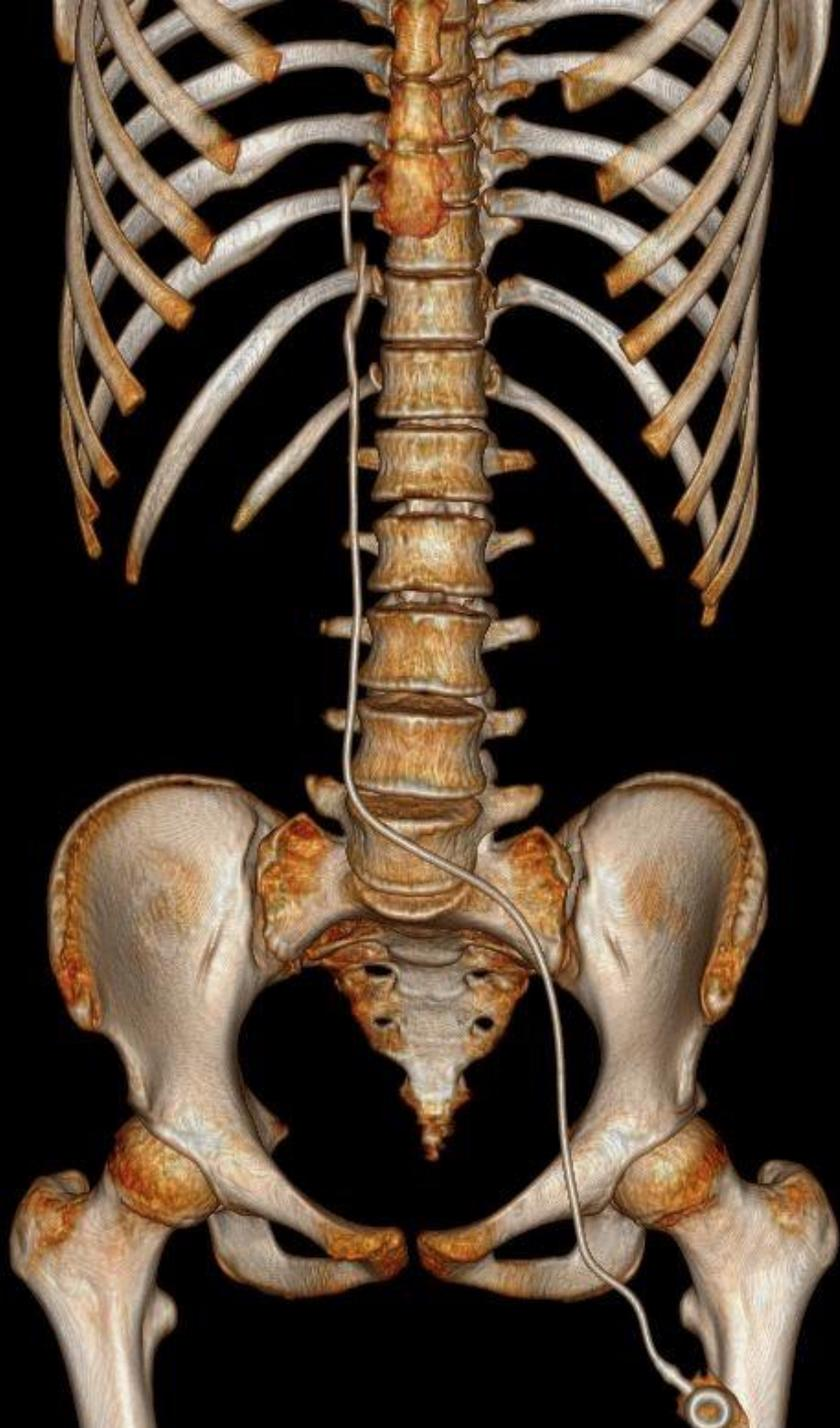

30 cm



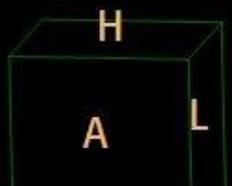

DoB: 09/28/1995

Date:

Time:

No.: 1

x 1.01

1

R

30 cm



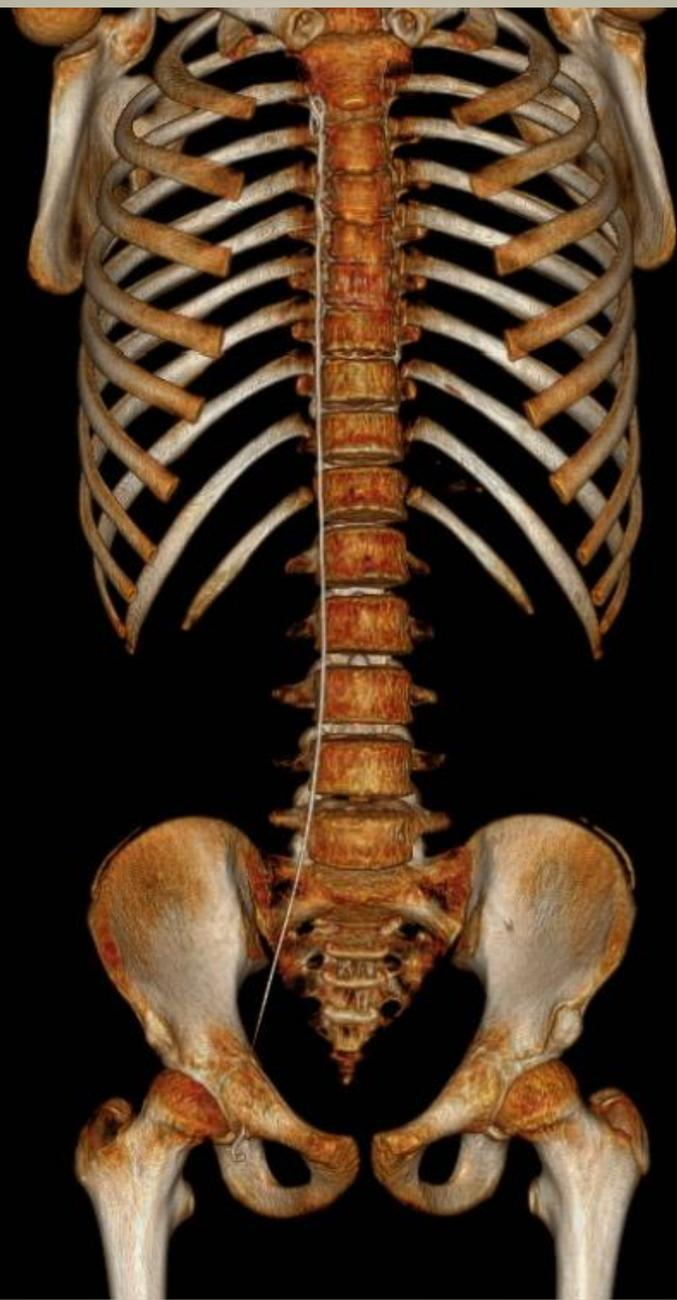

СПАСИБО ЗА ВНИМАНИЕ!